

# Zdjęcie rentgenowskie klatki piersiowej

MAREK GOŁĘBIEWSKI

## WSTĘP

Zdjęcie rentgenowskie klatki piersiowej w przypadku podejrzenia zatorowości płucnej ze względu na stan pacjenta bardzo często wykonuje się przyłożkowo. Rzadziej możliwe jest zrobienie zdjęcia w pozycji stojącej, w rzucie tylno-przednim i bocznym.

## CEL BADANIA

Podstawowym celem badania jest różnicowanie zatorowości ze schorzeniami o podobnym obrazie klinicznym. Najczęściej są to zapalenie płuc i odma opłucnowa, rzadziej złamanie żeber i nowotwór.



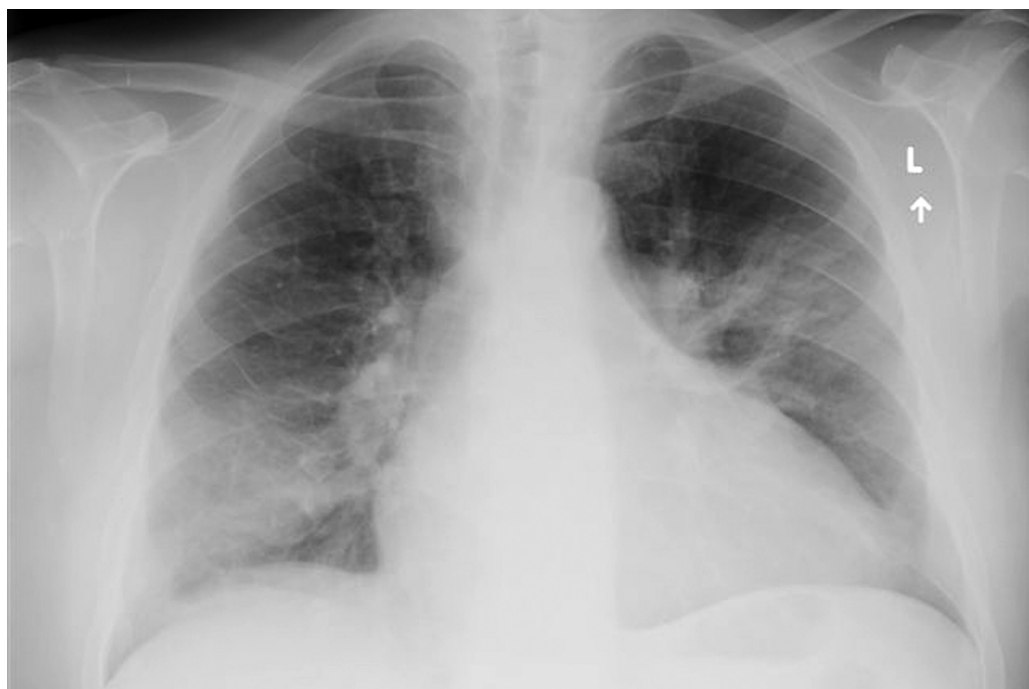

Rycina 1. Zdjęcie RTG klatki piersiowej PA. Zawały płuca w dolnym polu prawego płuca oraz w polu środkowym po stronie lewej